



Imagen destacada de la Medicina

Tuberculosis extrapulmonar con afectación ósea Extrapulmonary tuberculosis with bone involvement

Rosa María Pérez-Pérez^{1*} <https://orcid.org/0009-0009-0107-2026>

Jennifer Barrios-Nápoles² <https://orcid.org/0009-0004-9480-3249>

¹Residente de tercer Año de Medicina Familiar. Centro Penitenciario Cerrado Morón, Ciego de Ávila, Cuba.

²Estudiante de sexto año de la carrera de Medicina. Internado Vertical en Ortopedia. Facultad de Ciencias Médicas de Morón. Ciego de Ávila, Cuba.

* Autor para la correspondencia: e-mail: rosamariapp4@gmail.com

Recibido: 12/01/2025

Aceptado: 31/01/2025

Palabras clave: osteólisis; tuberculosis extrapulmonar; vértebras lumbares.

Keywords: extrapulmonary tuberculosis; lumbar vertebrae; osteolysis.

Datos de la historia clínica:



Paciente blanco, masculino, de 45 años de edad, con antecedentes de ser recluso y fumador desde hace 20 años, fue valorado por servicio de neumología con esputo BAAR negativo. La imagen muestra osteólisis en vertebras L4 y L5 por afectación ósea por una tuberculosis extrapulmonar.



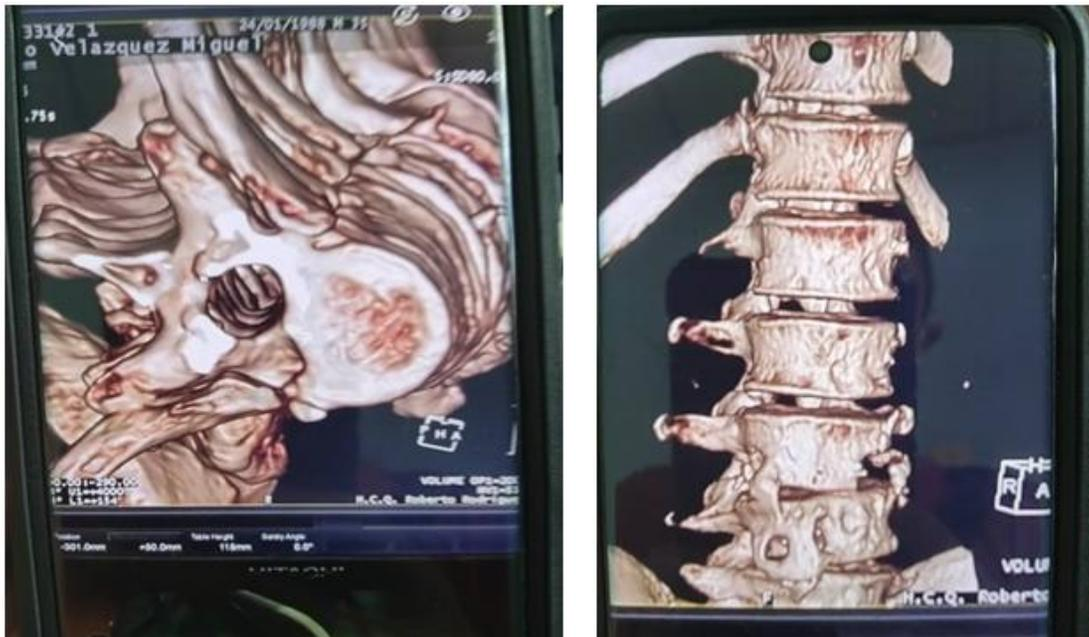

Fig. 1 - Se muestran osteólisis a nivel de las vértebras L4 y L5.

Conflictos de intereses

Los autores declaran que no existen conflictos de intereses.

Contribución de los autores

Rosa María Pérez-Pérez: conceptualización, recursos y redacción del borrador original.

Jennifer Barrios-Nápoles: recursos, redacción, revisión y edición.

Financiación

Centro Penitenciario Cerrado Morón, Ciego de Ávila, Cuba.

