

Amputación de miembro superior izquierdo por autoagresión

Amputation of the left upper limb due to self-harm

Rosa María Pérez-Pérez^{1*} <https://orcid.org/0009-0009-0107-2026>

Jennifer Barrios-Nápoles² <https://orcid.org/0009-0004-9480-3249>

¹Centro Penitenciario Cerrado Morón, Ciego de Ávila, Cuba.

²Universidad de Ciencias Médicas Ciego de Ávila. Facultad de Ciencias Médicas de Morón. Ciego de Ávila, Cuba.

*Autor para la correspondencia: rosamariapp4@gmail.com

Recibido: 05/06/2025

Aceptado: 29/07/2025

Palabras clave: autoagresión, recluso, trastornos psiquiátricos.

Keywords: self-harm, recluse, psychiatric disorders.

Datos de la historia clínica:

Paciente blanco, masculino, de 45 años de edad, con antecedentes de ser recluso, con trastorno psiquiátrico desde hace 15 años. Acude a consulta por haberse inyectado heces fecales y orina en ambos miembros superiores; porque refiere que se sentía muy alterado. Ambas imágenes muestran la amputación por encima del codo (transhumeral) del miembro superior izquierdo como consecuencia de la autoagresión.



Fig. 1 - Imagen lateral de la amputación transhumeral izquierda.



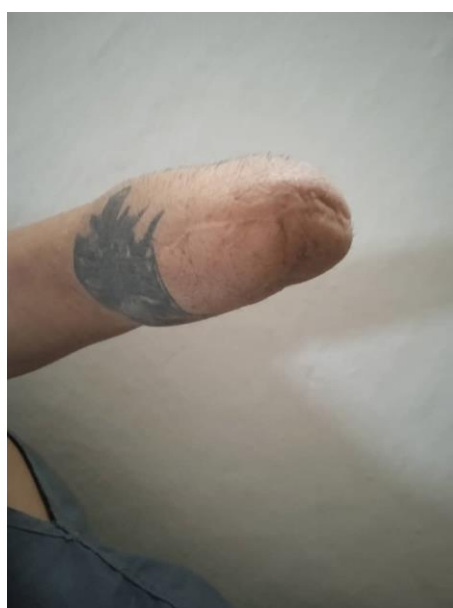

Fig. 2 - Imagen frontal de la amputación transhumeral izquierda.

Conflictos de intereses

Las autoras declaran que no existen conflictos de intereses

Contribución de los autores



ECIMED
EDITORIAL CIENCIAS MÉDICAS



Esta obra está bajo una [licencia de Creative Commons Attribution-NonCommercial 4.0 International](https://creativecommons.org/licenses/by-nc/4.0/)

Rosa María Pérez-Pérez: conceptualización, recursos y redacción del borrador original.

Jennifer Barrios-Nápoles: recursos, redacción, revisión y edición.

Financiación

Centro Penitenciario Cerrado Morón, Ciego de Ávila, Cuba.

